ANATOMI

Anatomi



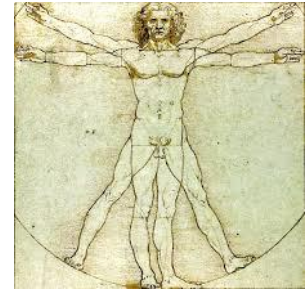

- Vigtige småtips fra Cafeer
- Evaluering / forslag
- Skriftlig eksamen
- Diagnostisk prøve III

Vigtige figurer

- Figurer som der har været henvist til på præparatkursus/Cafeer, og som er gode at repetere.

småtips

- Regioners forbindelser:
 - Kind, spatium lateropharyngeum..
 - tinding/undertinding
 - Regio parotidea/Regio masseterica..
 - Regio sublingualis/trigonum submandubulare



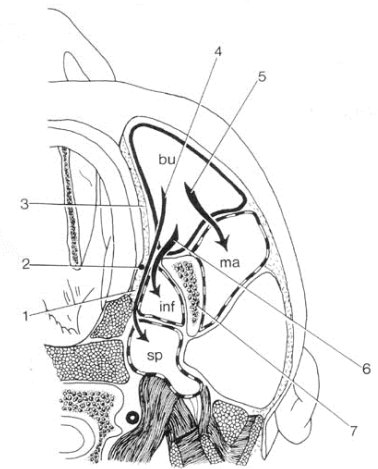

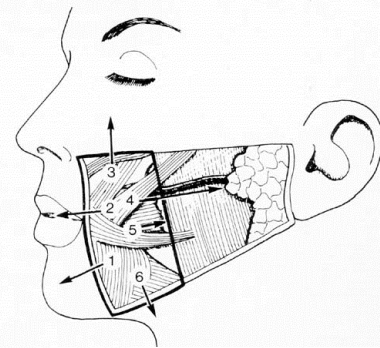

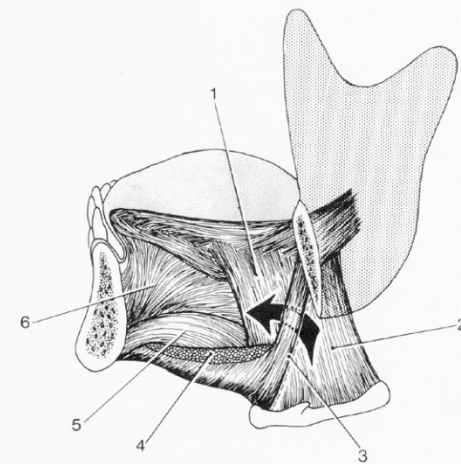

småtips

- Regioner/kraniehullers forbindelser:
 - Kraniehuler
 - Fossa pterygopalatina
 - Med videre
 - Basis cranii



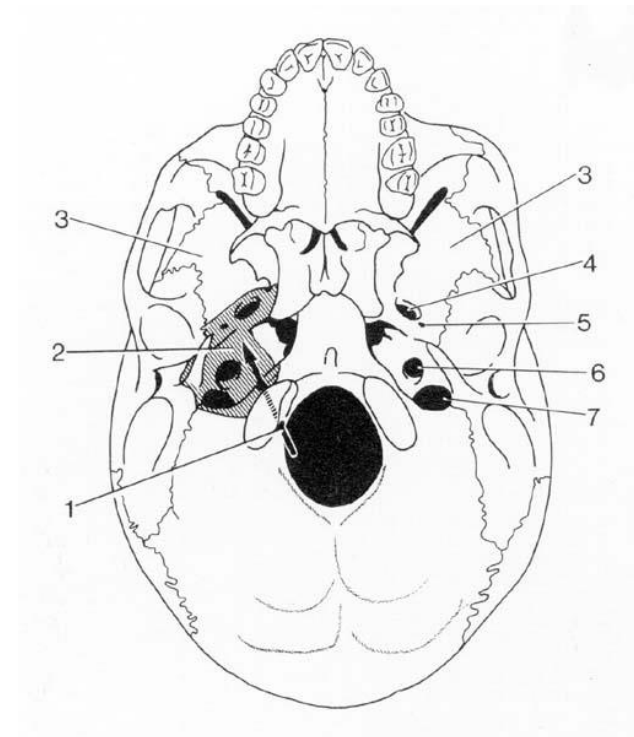

småtips

- Nerver/kar i tungen



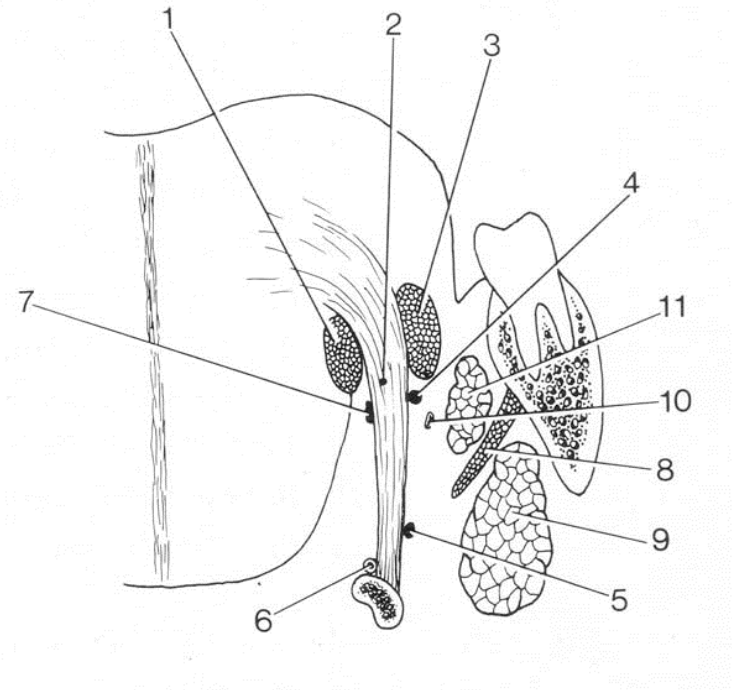

småtips

- Regioner hvor der kan lægges bedøvelse



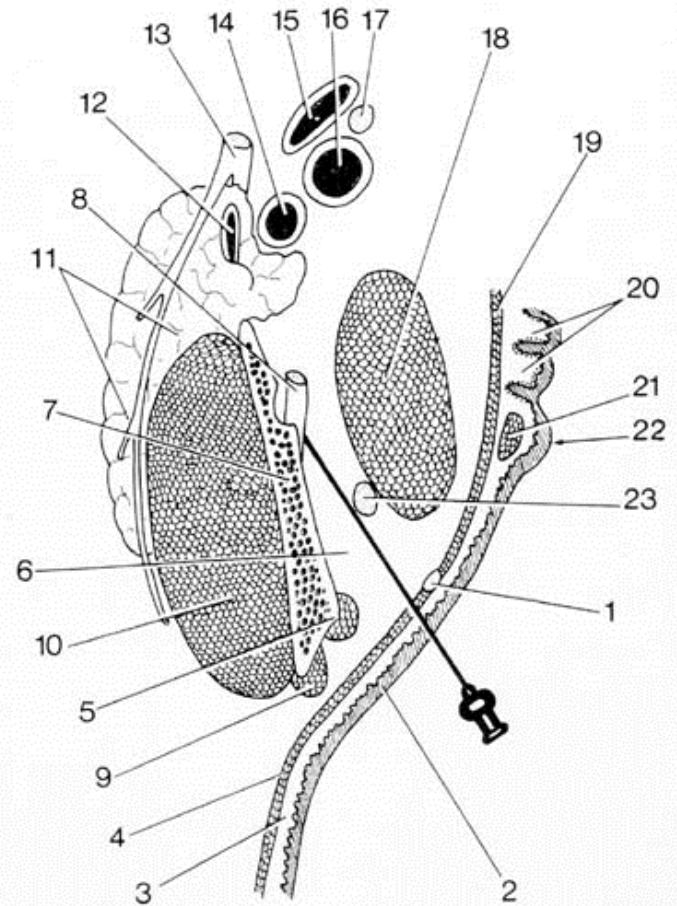

småtips

- ”få organet til at fungere”
– Hjerte



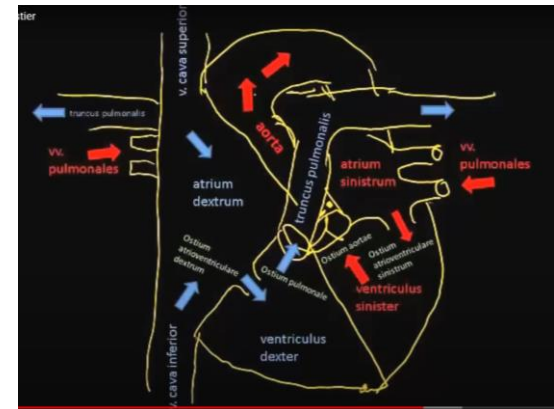

småtips

- ”få organet til at fungere”
 - Hjerte
 - Lever



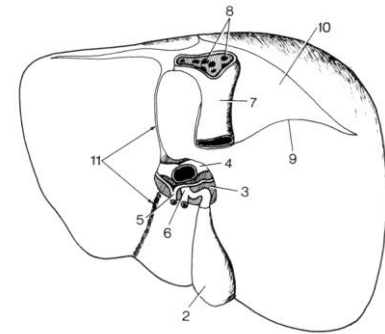

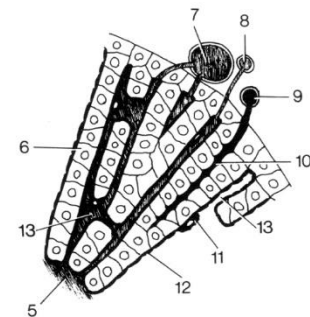

småtips

- ”få organet til at fungere”
 - Hjerte
 - Lever
 - Nyre mv



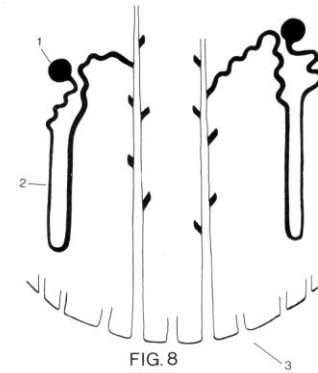

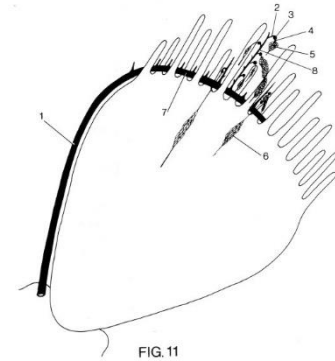

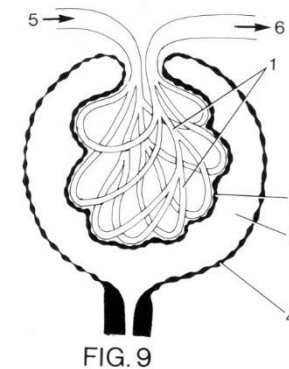

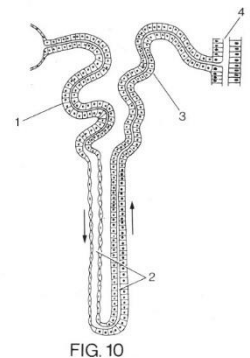

småtips

- limbiske system/basale hjerneganglier

Basale hjerneganglier og capsula interna

De har vigtige opgaver når det gælder kontrol af bevægelser

De Basale hjernegangliers vigtigste strukturer er:

Hale kernen - **nucleus caudatus**

Linsekernen - **nucleus lentiformis** (består af putamen og globus pallidus)

Mandelkernen - **corpus amygdaloideum** ('amygdala')

De ligger tæt på **capsula interna** hvor der ofte er hjerneblødning

Basale hjerneganglier og capsula interna indgår i det motoriske **ekstrapyramidale system**

Se side 316..

Limbiske system

De har vigtige opgaver når det gælder psykiske funktioner

Det limbiske system kan opfattes som den "emotionelle og reaktive hjerne", som en parallel hjerne til den "rationelle hjerne". I de fleste situationer er den "rationelle hjerne" i føresædet og kan kontrollere væsentlige dele af funktionerne i det limbiske system, men "den emotionelle og reaktive hjerne" kan overtage kontrollen. De limbiske strukturer er spredte.

Lugtehjernen

- rhinencephalon
- modtager lugtetråde

Insula

- er område i cortex i bunden af sulcus lateralis cerebri

Hippocampus

- er indre hjernevinding i underhornet (indprentning af nye indtryk)

Fornix

- er ledningsbane fra hippocampus til corpus mamillare (indprentning af nye indtryk)

Amygdala (Nucleus amygdaloideum)

- er i spidsen af nucleus caudatus (kontrollere følelser <-> autonome reaktioner)

småtips

- Spinalnerver/plexer



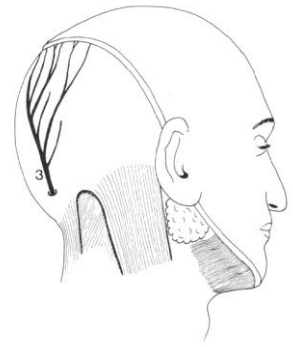

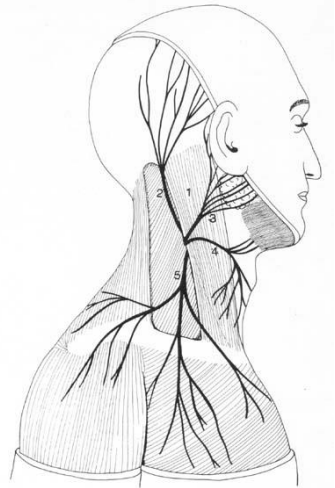

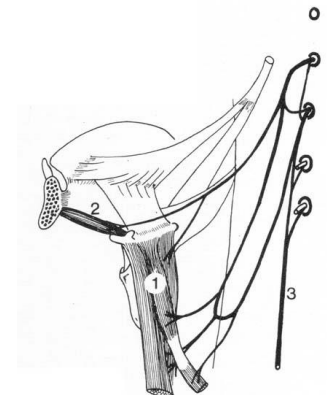

småtips

- Spytkirtler → se note

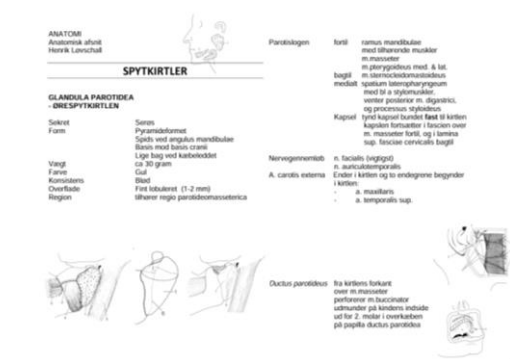

Evalueringskema på mail

- Dem der ikke har udfyldt evaluering må gerne gøre det tak 😊
- Forslag?



Anatomi eksamen



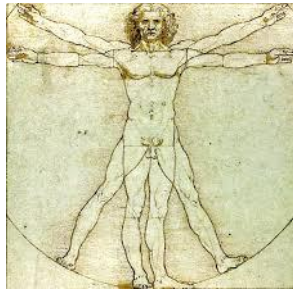

Vejledning til skriftlig eksamen for tandlægestuderende (GRUNDMODUL)

Eksamen i anatomi, grundmodul, består af

- en **alm. skriftlig del** med multiplechoice-test (MC) (1.dag)
- og en **spot-test**(MC) med **essayopgaver** (2. dag)

Om alm. skriftlig eksamen

1. dag

- 70 alm. MC opgaver (med 5 svarmuligheder)
- der er afsat 3 timer

2. dag

- Spot-MC opgaver (med 5 svarmuligheder)
 - 4-5 Essay opgaver
- der er afsat 3 timer

- "facitliste" til afhentning er tilladt



1. Dag

Den alm. MC del

- omfatter et opgavesæt med 70 MC-opgaver
- MC spørgsmålene svarer til opgaver fra opgavesamlingen, der er på nettet [Multiple Choice opgaver online](#) (ikke nødvendigvis 100% identiske)
- enkelte opgaver skal løses ved brug af tegning fra histologisk kursus (+farvebillede)
- der er afsat ialt 3 timer til besvarelse af 70 opgaver
- det er tilladt at skrive en "facitliste". Afleveres besvarelsen inden eksamenstiden er udløbet, skal facitlisten deponeres hos eksamensvagten. Husk derfor at påføre dit eksamensnummer. Deponerede facitlister fremlægges til afhentning efter prøvens afslutning
- Eksamenslokalet må forlades, så snart opgaverne er besvaret og evt svarark udfyldt. Opgavehæfte og udfyldt svarark afleveres sammen med udleverede papirer.

2. Dag

Spot-eksamen

- omfatter et opgavesæt med 10 multiplechoice-opgaver, der hver knytter sig til et præparat fra anatomisk museum.
- Disse opgaver tæller med dobbelt antal points.
- præparatbillederne er forsynet med en rød "sigteramme", dvs. en "firkant" indenfor hvilken den pågældende struktur skal søges.
- Billeder med udsnitsforstørrelserne (x2) svarer til det der ses i den røde ramme.
- Opgaverne til spoteksamen vælges fra samlingen i "Spotopgaver", der nu er opdateret i MC-programmet.
- Det er tilladt at nedskrive sine Spot-svar på en seddel. Efter prøven kan sedlen hentes.



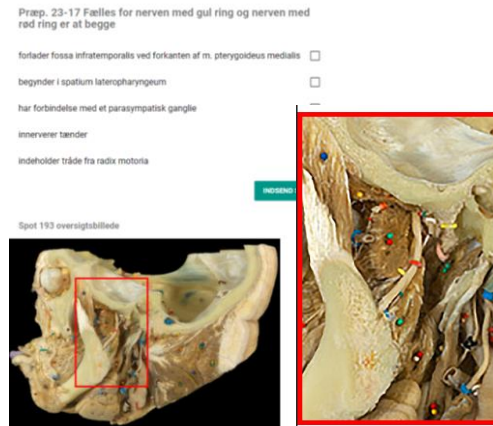

Essay-opgaver skal hver besvares indenfor for eksempel 4000 tegn sv t en A4 side

Om skriftlig MC eksamen

- ALLE opgaver SKAL besvares
- Ved eventuel stor usikkerhed anbefales kun at markere et enkelt svar..
- Beståelsesgrænsen er sat til 70% fordi chancen for at få rigtige svar af tilfældige årsager (gættechancen) er 20%.
- Derved sikres en beståelsesgrænse der svarer til minimum 50% viden.
- Der er karaktergivning efter 12-skalaen.



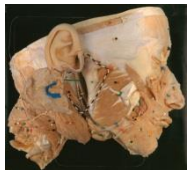

Diagnostisk prøve III

Anatomionline.dk
Department of Dentistry - Østbøl - Aarhus University

eMuseum - eLearning - KursusInfo

DEC 17

Diagnostisk prøve III

Af Henrik Løvschall - Ikke kategoriseret / Ingen kommentar

Her kan I øve jer på Diagnostisk prøve III med ca 60-70 MCQ i hvert sæt. Scroll ned.

1 of 8

Automatic Zoom

- 1) **Endotel beklæder**
A. bugtanden
B. lungealveolernes vægge
C. lymfekar
D. insiden af hjertet
E. bagsiden af hornhinden
- 2) **Eksokrine kirtler inddeles på grundlag af**
A. cellernes størrelse
B. cellernes antal
C. cellernes form
D. kernes lejrning
E. sekretets art
- 3) **På billederne ses**
A. lamina epithelialis
B. lamina propria
C. dermis
D. forhornet, flerlaget pladeepitel
E. subcutis
- 4) **Hyalinbrusk**
A. danner alle ledskiver
B. er helt uelastisk
C. mangler altid perichondrium
D. indeholder hårkar
E. findes som ribbensbruske
- 5) **Om en Havers'isk lamel gælder, at den**
A. indeholder osteocytter
B. er bygget af kollagene fibriller
C. indeholder amorf grundsubstans
D. mangler mineralstoffer
E. vokser ved apposition

diag 3 (2021) med fælk Download

1 of 8

Automatic Zoom



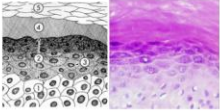

eBøger

- Grundbog 2023 kan bruges til søgning af ord
- OK fortsat at maile

I ønskes alle en god jul 😊

Og I ønskes alle en god eksamen 😊



😊 Tak for nu !