FORDØJELSESSYSTEMETS LAG GENERELT



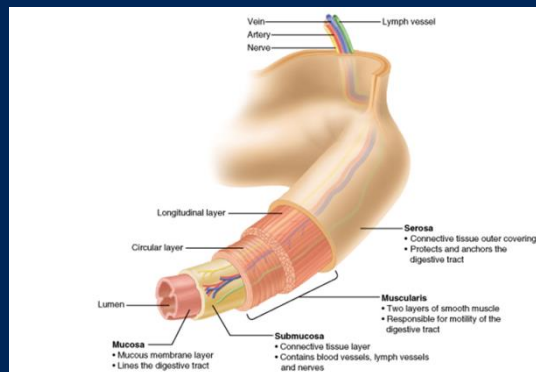

VÆGGENES OPBYGNING



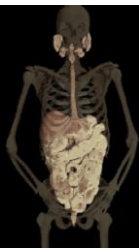

- *Slimhinde*
- *Underslimhinde*
- *Muskelkappe*
- *Afsluttende lag*



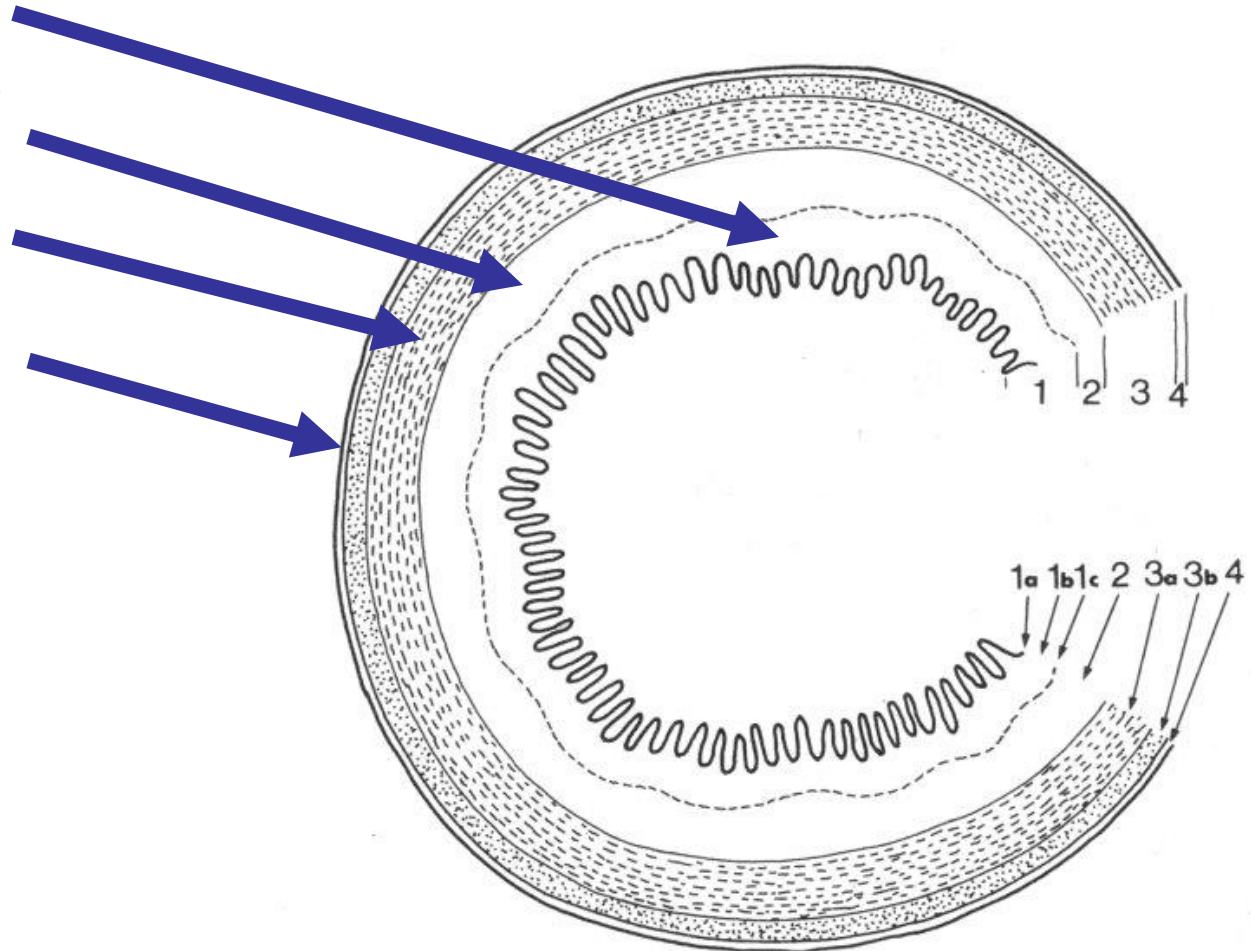

SLIMHINDE



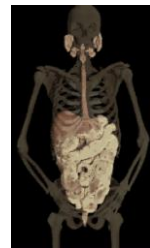

TUNICA MUCOSA

Mundhule og svælg

- kun 2 lag:
 - Lamina epithelialis
 - Lamina propria



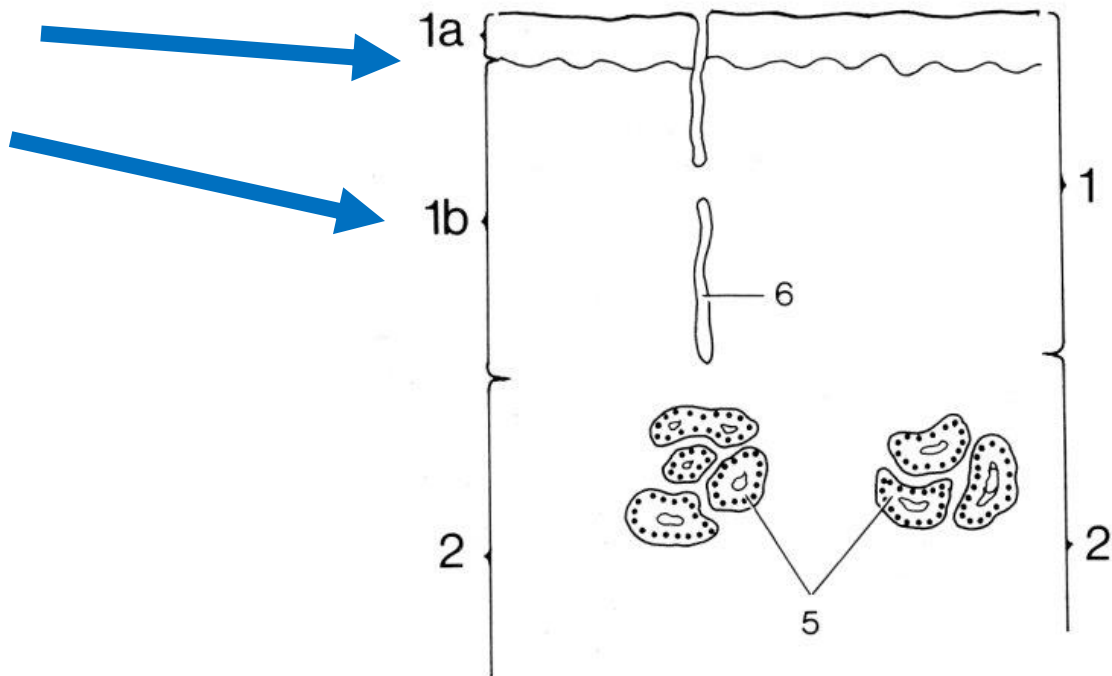

Fra mundhule

FIG. 5

SLIMHINDE

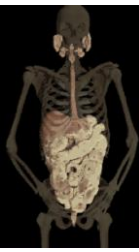

- *TUNICA MUCOSA*

Spiserør, mavesæk, tyndtarm og tyktarm

– et ekstra lag:

- Lamina epithelialis
- Lamina propria
- *Lamina muscularis mucosae*



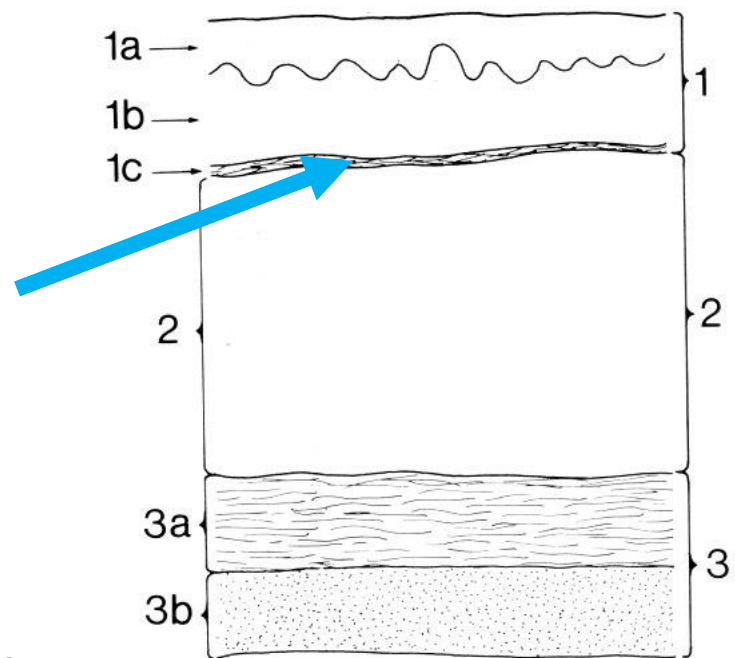

Fra spiserør

FIG. 7

UNDERSLIMHINDEN



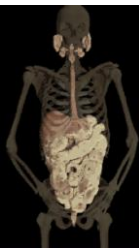

- *TELA SUBMUCOSA*:
 - bindevæv
 - hele fordøjelseskanalen
 - kan være et "kirtelførende lag"



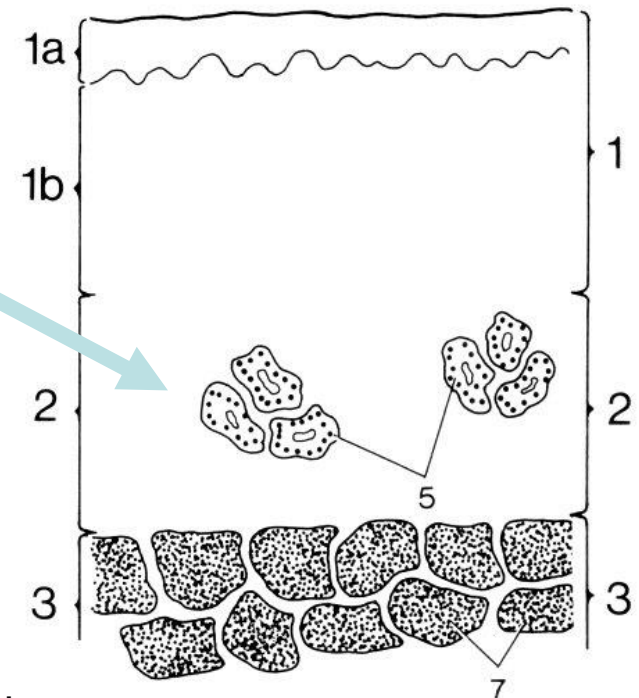

Fra svælg

FIG. 6

MUSKELKAPPEN



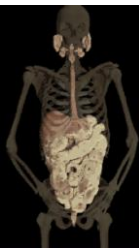

- *TUNICA MUSCULARIS*
 - tværstribet muskulatur:
 - i svælg og øverste del af spiserøret
 - glat muskulatur:
 - i nederste del af spiserør og til anus



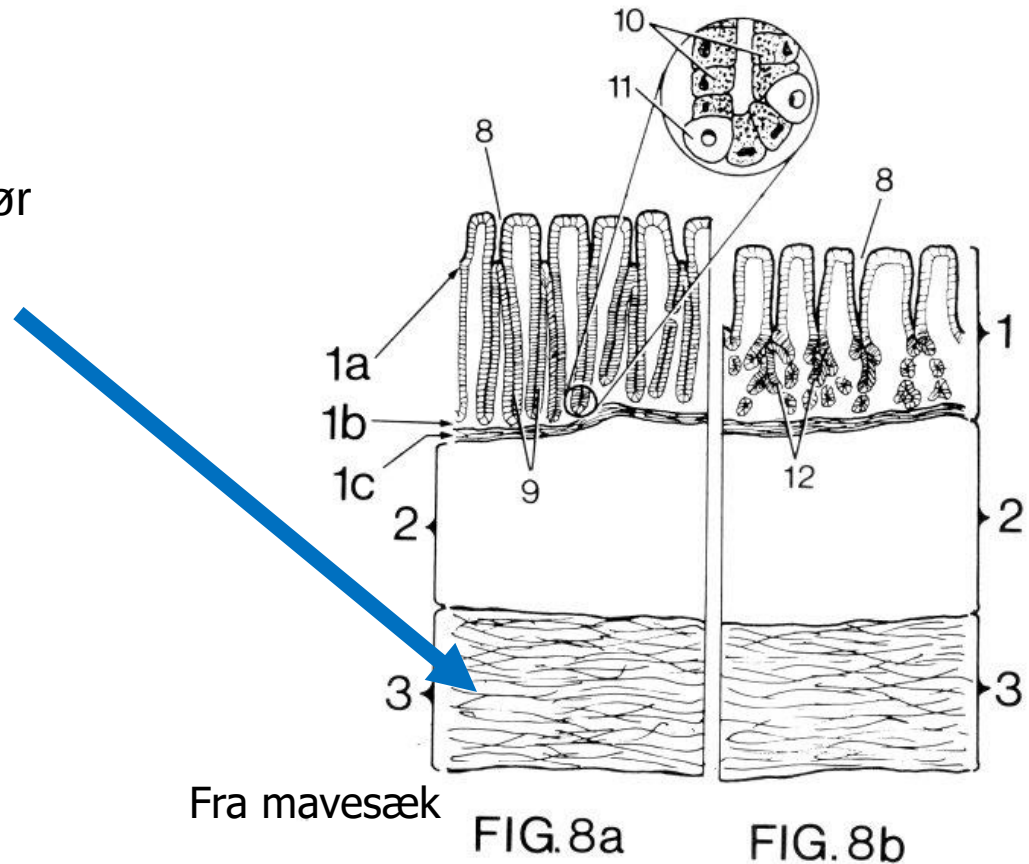

YDERSTE LAG



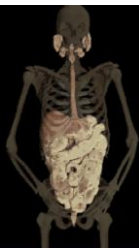

- *TUNICA SEROSA*
 - BUGHINDEN
 - kun under difragma
- *ADVENTITIA*
 - BINDEVÆV
 - over/under diafragma



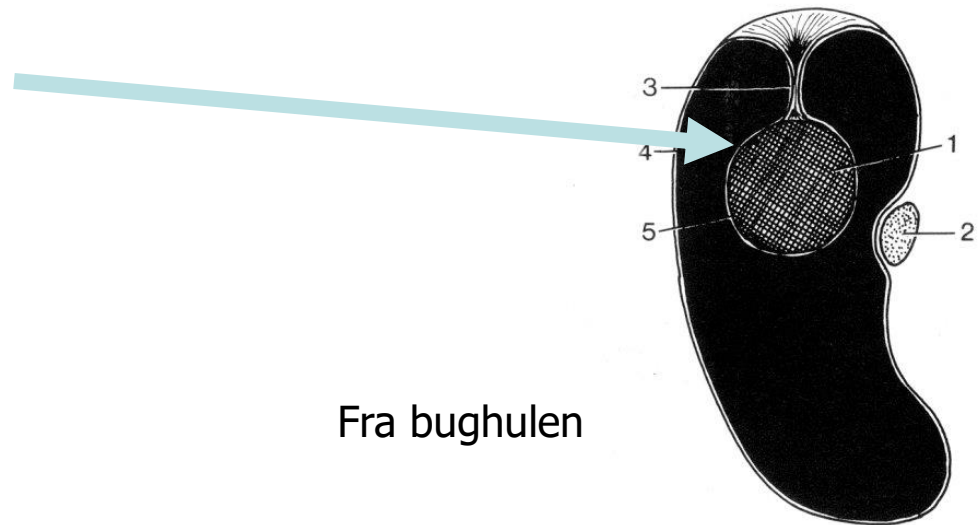

Fra bughulen



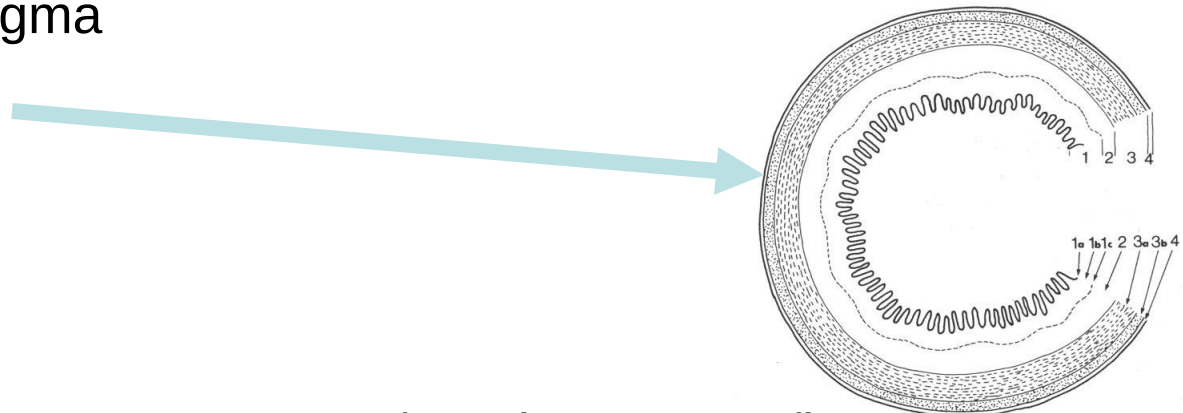

Fra tyndtarm (retroperitoneal)

FIG. 4

VÆGGENES OPBYGNING



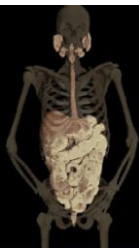

SAMMENFATTENDE:

- Slimhinde: *Tunica mucosa*
 - » 2 eller 3 lag
- Under slimhinde: *Tela submucosa*
 - » med eller uden kirtler
- Muskelkappe: *Tunica muscularis*
 - » tværstribet eller glat
- Afsluttende lag: *Tunica Serosa/Adventitia*
 - » bughinde eller bindevæv





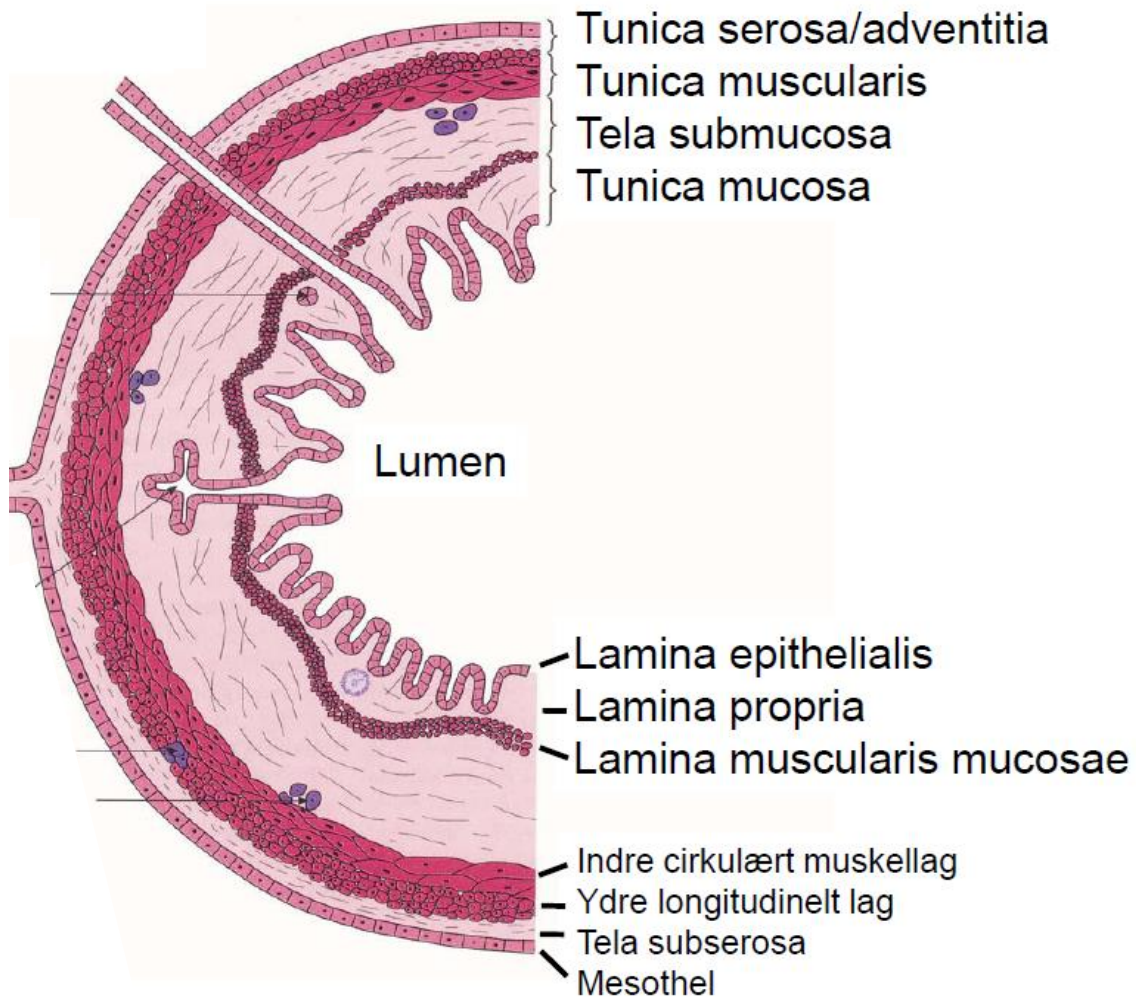

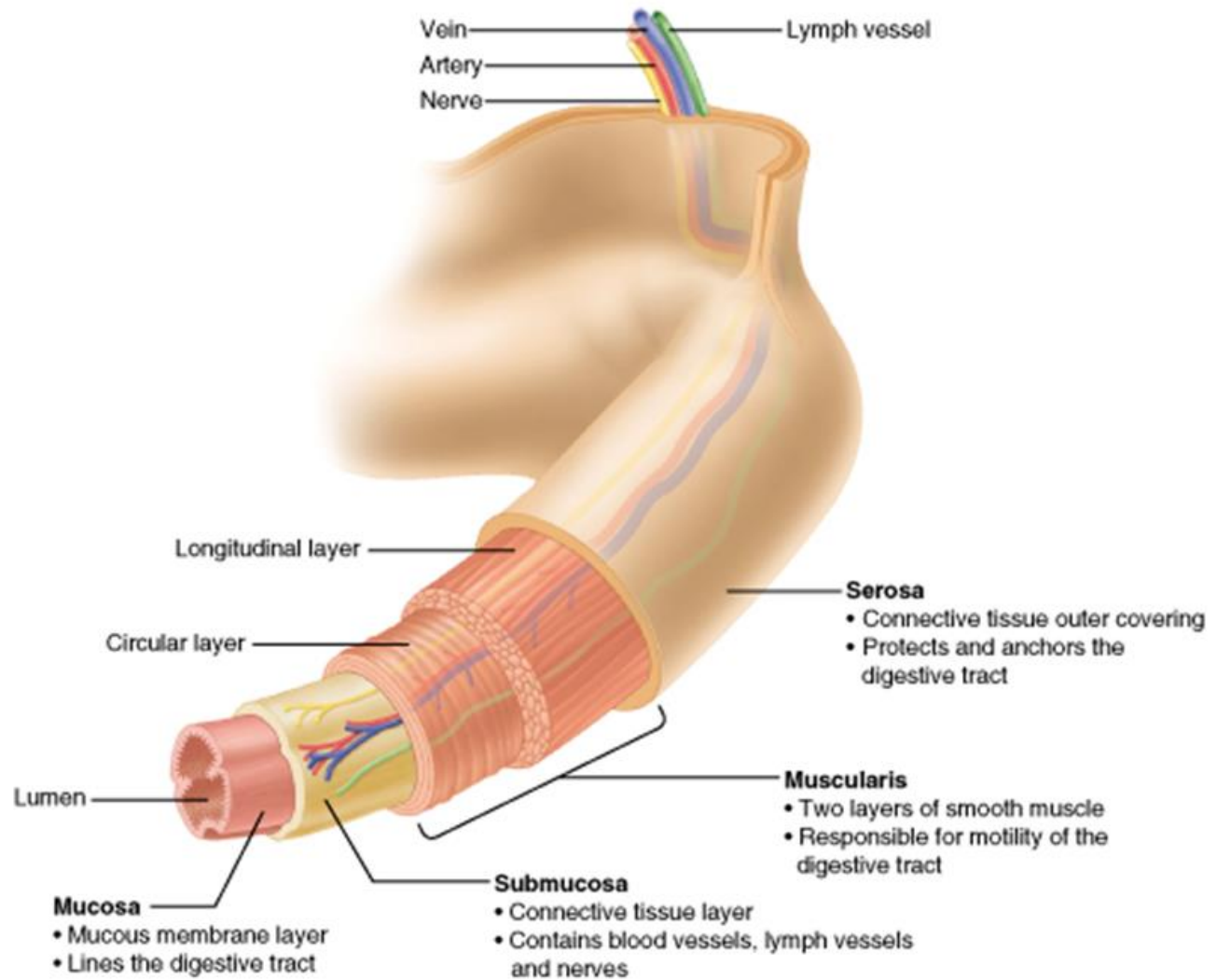

Peristaltik



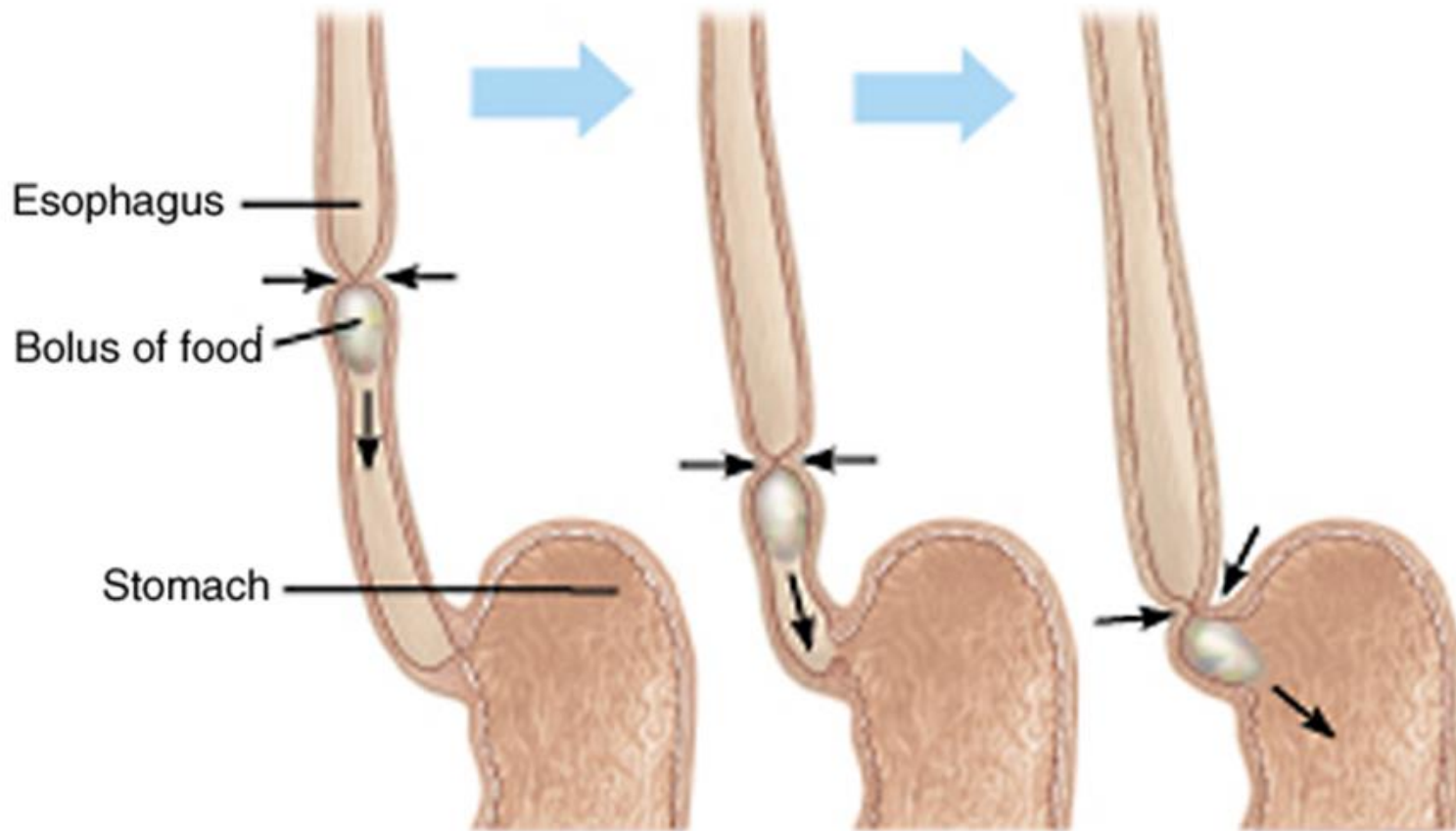

(a) Peristalsis



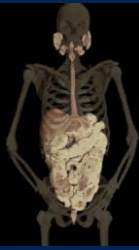

VÆGGENES LAG

SLIMHINDE - UNDERSLIMHINDE - MUSKELKAPPE - AFSLUTTENDE LAG

LAMINA EPITHELIALIS



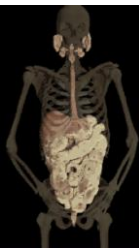

- Dækepitel
- Epiteltype afhænger af funktion



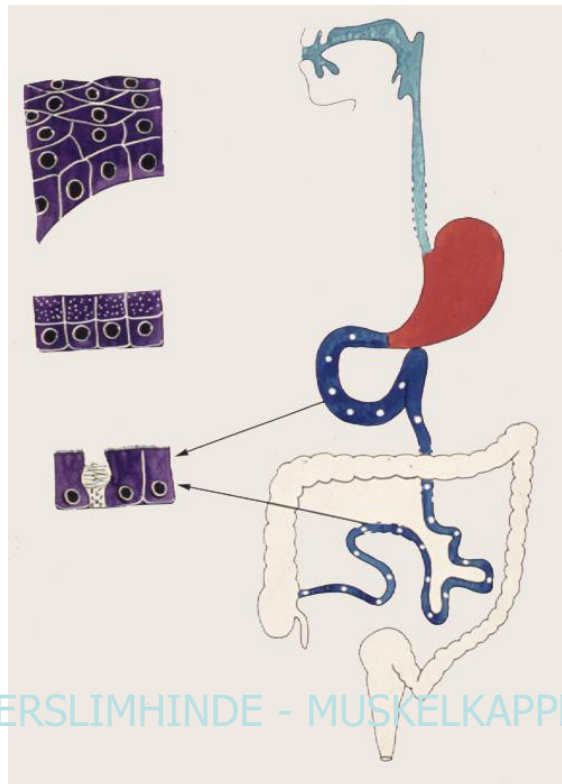

SLIMHINDE - UNDERSLIMHINDE - MUSKELKAPPE - AFSLUTTENDE LAG

LAMINA EPITHELIALIS



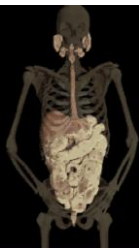

mundhule, svælg, spiserør:

- flerlaget pladeepitel

mavesæk:

- enlaget prismatisk epitel

tynd- & tyktarm:

- enlaget prismatisk epitel
- med børstesøm og bægerceller

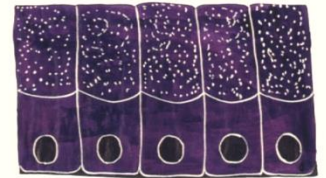

SLIMHINDE - UNDERSLIMHINDE - MUSKELKAPPE - AFSLUTTENDE LAG

LAMINA PROPRIA



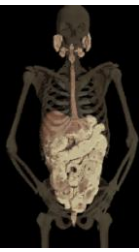

- Bindevæv:
 - fast
 - løst og retikulært



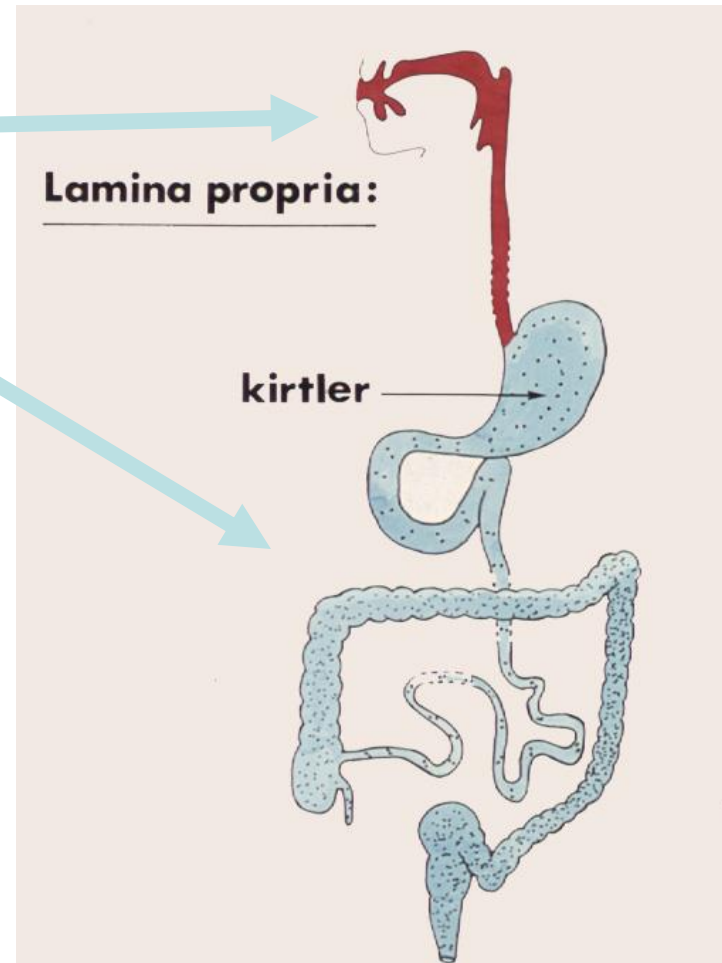

SLIMHINDE - UNDERSLIMHINDE - MUSKELKAPPE - AFSLUTTENDE LAG

LAMINA PROPRIA



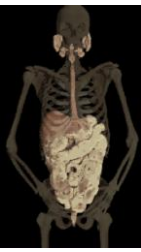

- mundhule, svælg, spiserør:
kollagent, fast, uorganiseret
- mavesæk og tarm:
løst bindevæv / retikulært
med kirtler

bindevæv, uden kirtler

SLIMHINDE - UNDERSLIMHINDE - MUSKELKAPPE - AFSLUTTENDE LAG

LAMINA MUSCULARIS MUCOSAE



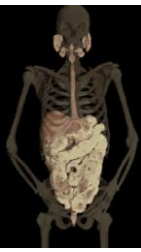

- glat muskulatur
- bevæger slimhinden i forhold til lumen
- afgrænser Tunica Mucosa mod Tela Submucosa



Fra mundhule



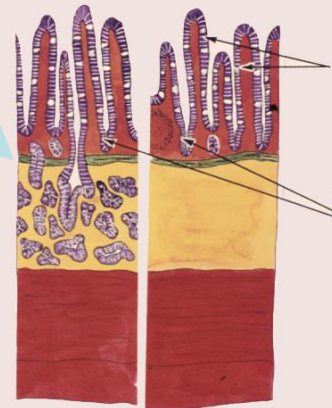

Fra tarm

SLIMHINDE - UNDERSLIMHINDE - MUSKELKAPPE - AFSLUTTENDE LAG

LAMINA MUSCULARIS MUCOSAE



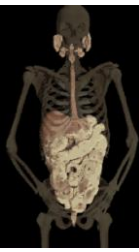

- Findes i spiserør, mavesæk og tarmene



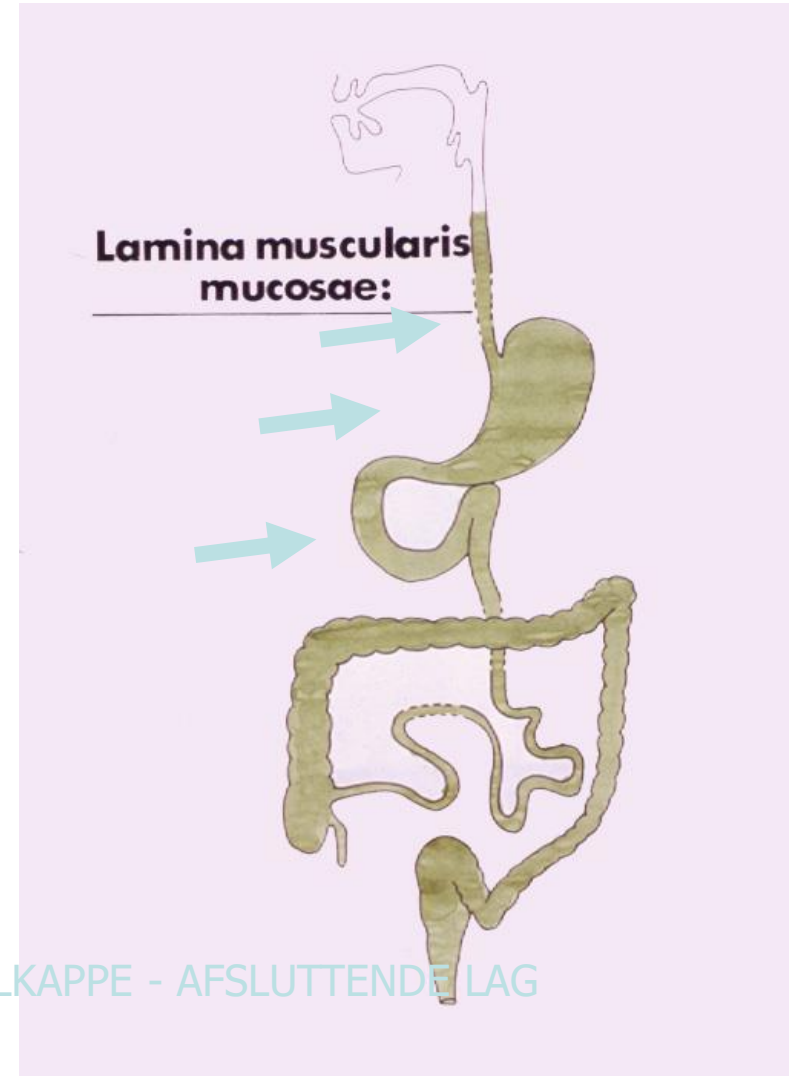

SLIMHINDE - UNDERSLIMHINDE - MUSKELKAPPE - AFSLUTTENDE LAG

TELA SUBMUCOSA



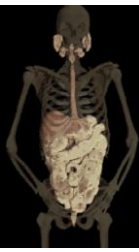

- Mundhule og svælg:
 - løst bindevæv
 - fx under tungen
 - fast
 - fx gane



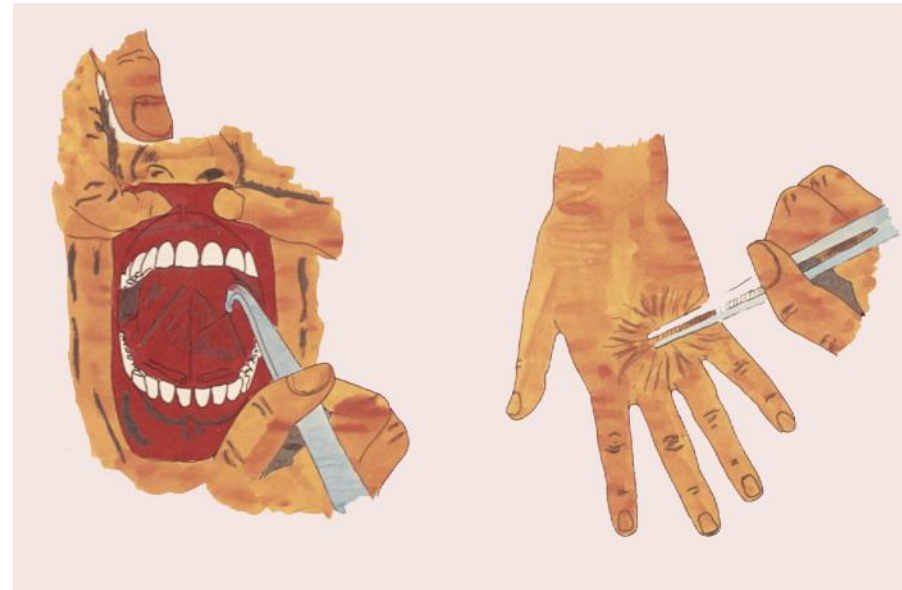

SLIMHINDE - **UNDERSLIMHINDE** - MUSKELKAPPE - AFSLUTTENDE LAG

TELA SUBMUCOSA



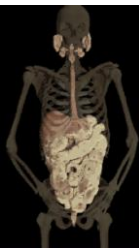

Mundhule og svælg:

- indeholder små spytkirtler



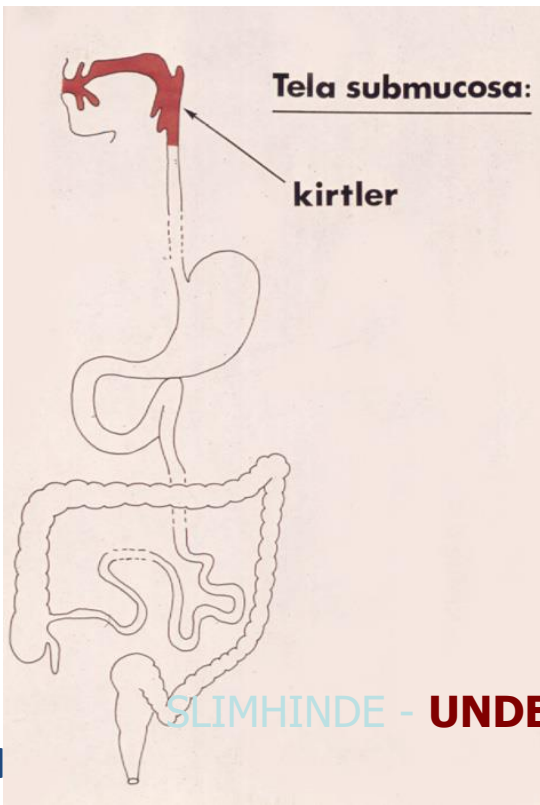

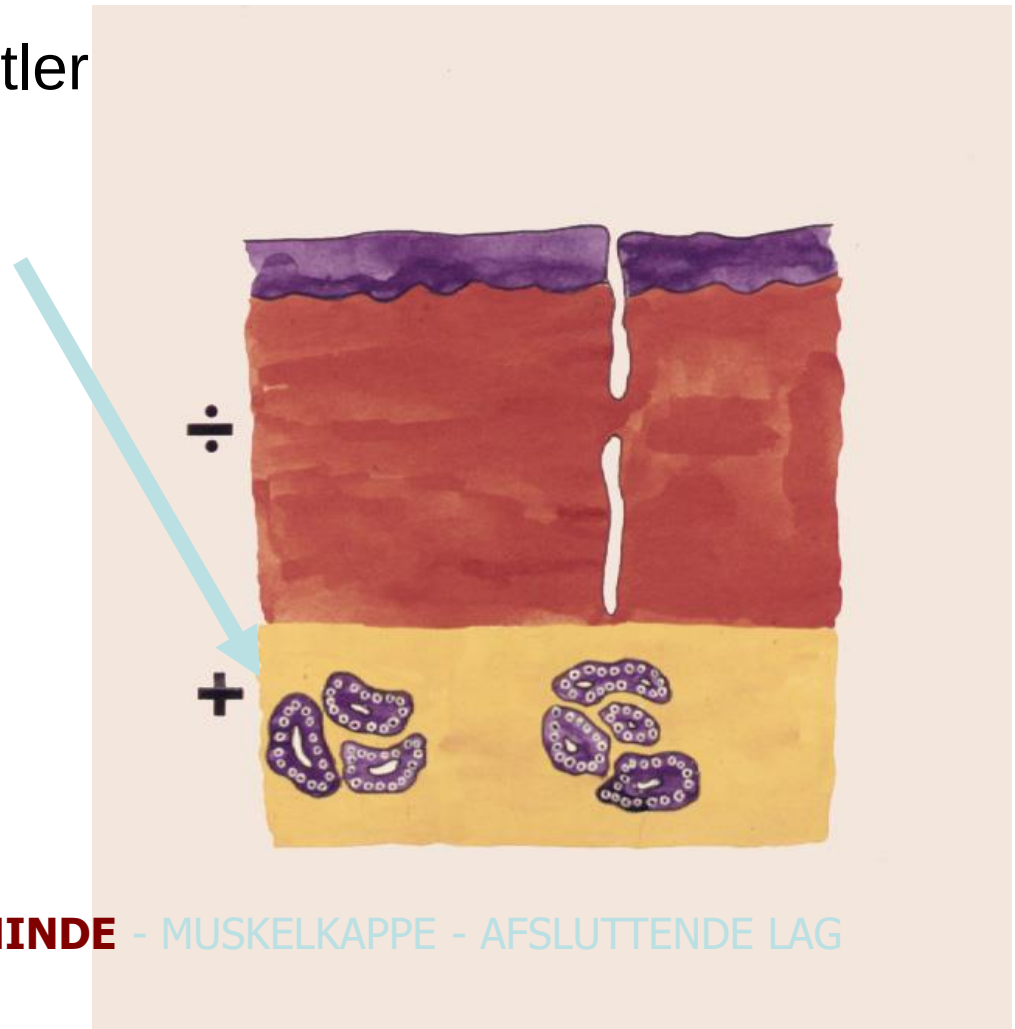

SLIMHINDE - **UNDERSLIMHINDE** - MUSKELKAPPE - AFSLUTTENDE LAG

TELA SUBMUCOSA



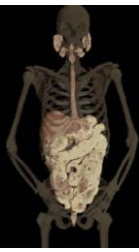

Spiserøret, maven og tarmene:

- løst bindevæv
- her kun kirtler i duodenum

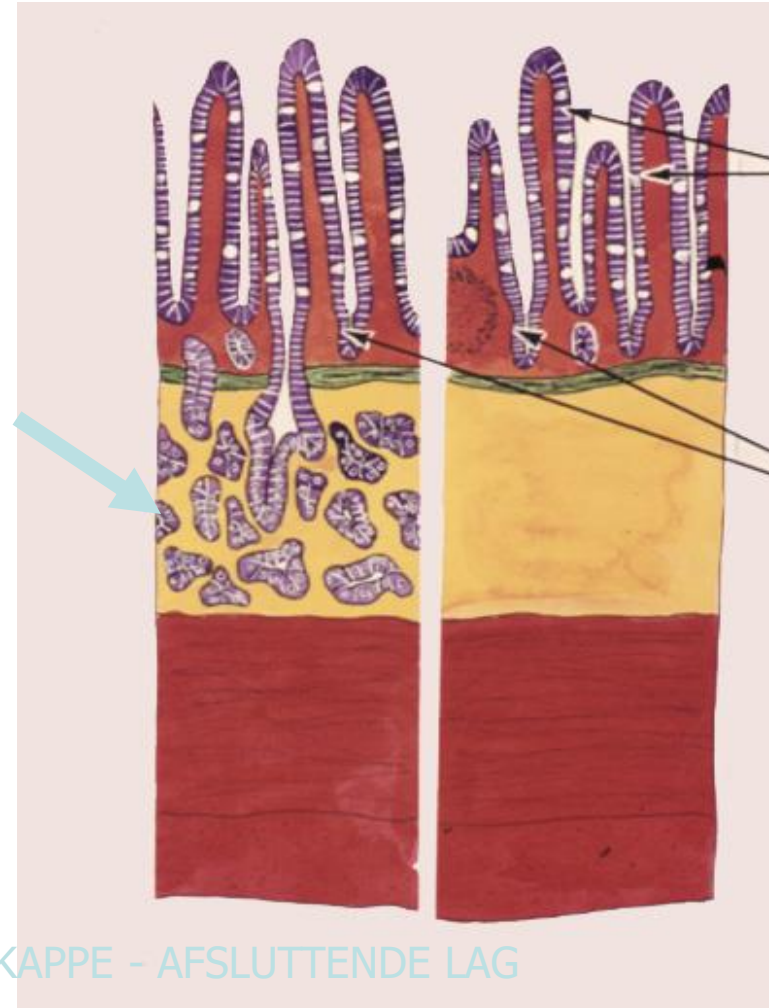

SLIMHINDE - **UNDERSLIMHINDE** - MUSKELKAPPE - AFSLUTTENDE LAG

TUNICA MUSCULARIS



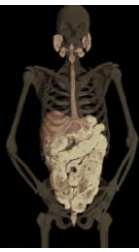

- tværsribet muskulatur
 - svælg og øverste del af oesophagus
- glat muskulatur
 - resten af kanalen til anus

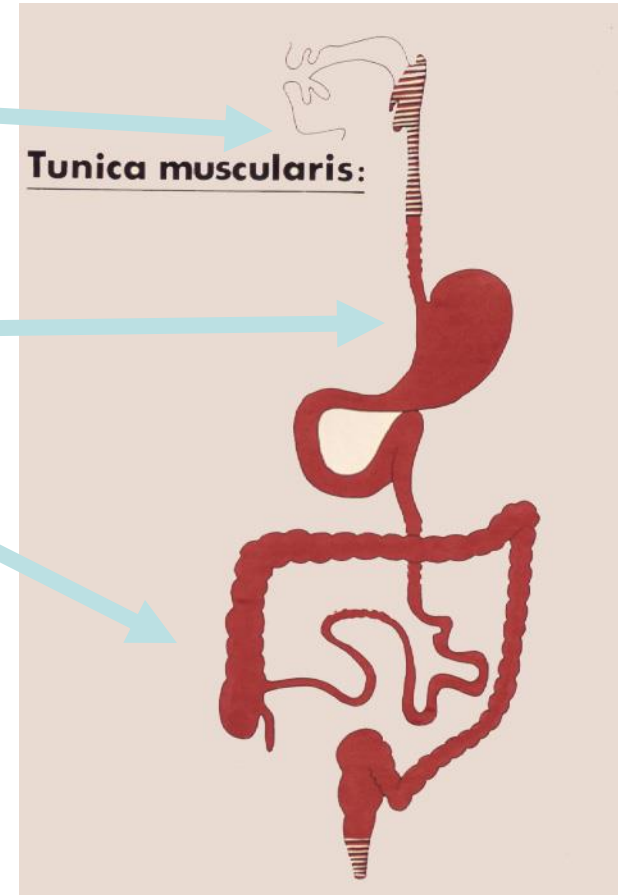

SLIMHINDE - UNDERSLIMHINDE - **MUSKELKAPPE** - AFSLUTTENDE LAG

TUNICA MUSCULARIS



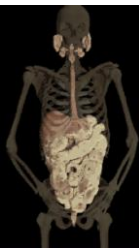

- De fleste steder
 - Stratum circulare
 - Stratum longitudinale



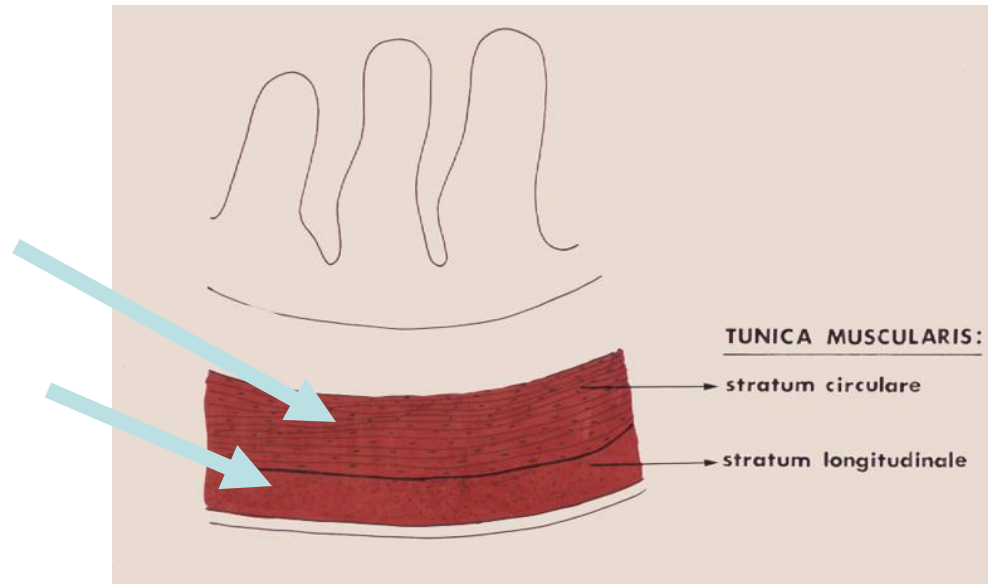

SLIMHINDE - UNDERSLIMHINDE - **MUSKELKAPPE** - AFSLUTTENDE LAG

ADVENTITIA



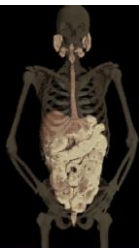

- yderste bindevævnslag
 - i svælg og spiserør (over diafragma)
 - på nogle organer under diafragma

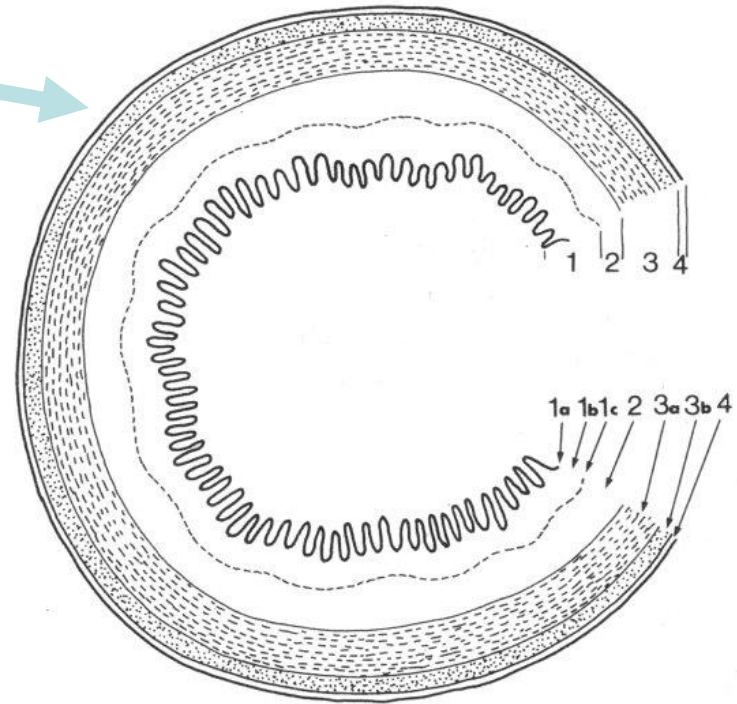

FIG. 4

SLIMHINDE - UNDERSLIMHINDE - MUSKELKAPPE - **AFSLUTTENDE LAG**

FORDØJELSESSYSTEMET'S LAG

FORDØJELSESSYSTEMETS LAG

				MUNDHULE/ SVÆLG	SPISERØR	MAVESÆK	TYNDTARM			TYKTARM
							Duodenum	Jejunum	Ileum	
SLIMHINDE	TUNICA MUCOSA	Lamina Epithelialis	Flerlaget pladeepitel	+	+					
			Enlaget prismatisk epitel			+	+	+	+	+
		Lamina Propria	Fast	+	+					
			Løst, m kirtler			+	+	+	+	+
		Lamina Muscularis Mucosae	Glat		+	+	+	+	+	+
UNDER-SLIMHINDE	TELA SUBMUCOSA	Løst/fast, med kirtler		+			+			
		Løst, uden kirtler		løst/fast			løst			
MUSKELLAG	TUNICA MUSCULARIS	Glat			+	+	+	+	+	+
		Tværstribet			nederst					
AFSLUTTENDE LAG	ADVENTITIA			+	+		+	+	+	+
	TUNICA SEROSA			- (mund) + (svælg)			+/-	+/-	+/-	+/-
				-		+	+	+	+	+